

IL CARCINOMA A PICCOLE CELLULE DELLA VESCICA: UN TUMORE NEUROENDOCRINO RARO E AGGRESSIVO PRESENTE ANCHE NEL TERRITORIO DI BARI.

Deborah Fracchiolla*, Domenico Carbonara*, Giacomo Gravina*, Carmen Perrone**, Enrico Caputo**, Domenico Lagravinese**

* Scuola di Specializzazione in Igiene e Medicina Preventiva, Scuola/Facoltà di Medicina e Chirurgia, Università degli Studi di Bari Aldo Moro

** Dipartimento di Prevenzione – Asl Bari

Introduzione

Il **tumore vescicale** è il **quarto** per incidenza nei maschi, il **nono** nelle donne. Il carcinoma a piccole cellule della vescica è un tumore raro e aggressivo con alto potere metastatico e cattiva prognosi. Costituisce lo **0.3-0.7%** di tutti i tumori primitivi vescicali. Il primo caso è stato riportato nel 1981 e da allora circa **400 casi** sono stati riportati in letteratura. Colpisce prevalentemente i settantenni e gli uomini.

Metodi

Il campione analizzato dal **registro tumori Bari** include i residenti a Bari e in 7 comuni limitrofi nel **2006-2007**. La codifica è avvenuta secondo l'ICDO3 e la mortalità è stata accertata tramite schede ISTAT. I criteri istologici utilizzati per definirlo sono quelli previsti dall'OMS e la stadiazione patologica usata è il TNM del 2002.



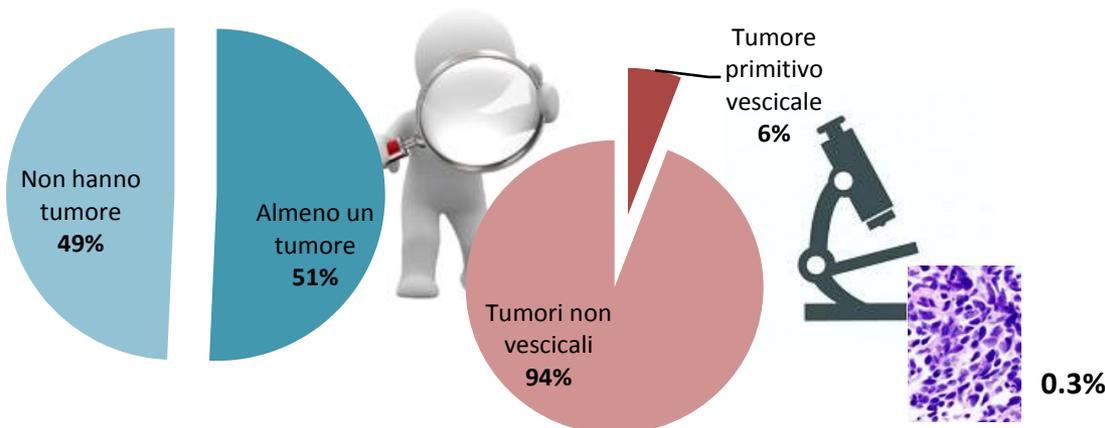

Risultati

Su un campione di 10.877 persone, 5.519 presentavano almeno un tumore. Tra questi un **uomo di 79 anni** ha un carcinoma a piccole cellule della vescica confermato istologicamente. Tale tumore è risultato essere un T2 Nx, positivo per CD56, NSE, sinaptofisina e cromogranina. Il paziente ha eseguito cistectomia radicale e chemioterapia ma è morto 3 mesi dopo il riscontro del tumore. Un altro paziente di 77 anni ha effettuato una biopsia epatica che ha evidenziato un carcinoma a piccole cellule TTF1 negativo con sede di partenza ignota. Il paziente è morto un mese dopo. Tale negatività orienta per un'origine extrapolmonare della neoplasia ma l'immediata morte dell'uomo non ha consentito l'esecuzione di ulteriori indagini.



Conclusioni

Su un totale di **318 carcinomi primitivi vescicali** incidenti nel biennio, **1** risulta un carcinoma a piccole cellule accertato. La coerenza con i dati presenti in letteratura riguarda il sesso, l'età colpita, i marcatori neuroendocrini e la cattiva prognosi. L'auspicio è ampliare la casistica analizzata, così da accertare la reale incidenza nel territorio di Bari di un tumore così raro.